

TÜRK Nefroloji

DİYALİZ ve TRANSPLANTASYON DERGİSİ

Turkish Nephrology, Dialysis and Transplantation Journal

www.tndt.org

Cilt / Volume: 19, No: 3, Eylül / September, 2010



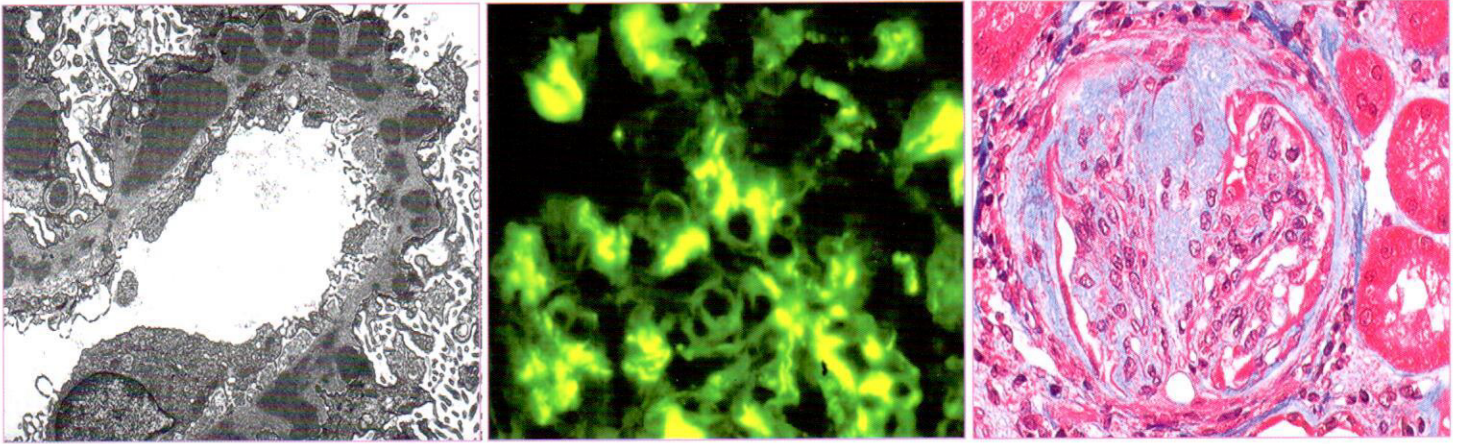

Böbrek Nakli Sonrası Tekrarlayan Glomerülonefritler

- Erdosteinin Diyabetik Ratlarda Böbrek Hasarı Üzerine Koruyucu Etkisi
The Protective Effect of Erdosteine on Renal Injury in Diabetic Rats
- Çocuk Hemodiyaliz Hastalarında Mikrocerrahi ile Oluşturulan Arteriovenöz Fistüller
Arteriovenous Fistulas Made in Pediatric Haemodialysis Patients with Microsurgery
- Renal Biopsy in Patients Aged 65 Years and Older: A Clinicopathological Analysis
Altmış Beş Yaş ve Üzeri Hastalarda Böbrek Biyopsisi: Bir Klinikopatolojik Analiz
- Idiopathic Spontaneous Renal Artery Dissection: A Rare Case
İdiyopatik Spontan Renal Arter Diseksiyonu: Nadir bir Olgu
- Enoxaparine-related Internal Oblique Muscle Hematoma in a Patient with Renal Insufficiency
Böbrek Fonksiyon Bozukluğu Olan bir Hastada Enoksaparinle İlişkili İnternal Oblik Kası Hematomu
- Düzenli Hemodiyalize Giren Hastada Diyabetik Üremik Bazal Ganglion Tutulumu
Diabetic Uremic Basal Ganglia Involvement in a Patient who Treated with Regular Dialysis

